

ΑΑ106: ΟΙΔΗΜΑ ΟΠΤΙΚΩΝ ΘΗΛΩΝ ΣΕ ΑΣΘΕΝΗ ΜΕ ΠΡΩΤΟΔΙΑΓΝΩΣΤΟ ΣΥΣΤΗΜΑΤΙΚΟ ΕΡΥΘΗΜΑΤΩΔΗ ΛΥΚΟ

Αντώνιος Μανωλάς¹, Έλενα Τσιτσάμη¹, Αναστασία Πολυτάρχου¹, Αγγελική Μουδάκη¹, Roser Pons¹, Ευαγγελία Λυκοπούλου¹
1. Α' ΠΑΝΕΠΙΣΤΗΜΙΑΚΗ ΠΑΙΔΙΑΤΡΙΚΗ ΚΛΙΝΙΚΗ ΓΝ ΠΑΙΔΩΝ «Η ΑΓΙΑ ΣΟΦΙΑ», ΑΘΗΝΑ

ΕΙΣΑΓΩΓΗ

Ο Συστηματικός Ερυθηματώδης Λύκος αποτελεί μία χρόνια αυτοάνοση πολυσυστηματική διαταραχή με ετερογένεια κλινικών εκδηλώσεων, μεταξύ των οποίων περιλαμβάνονται εκδηλώσεις από το κεντρικό νευρικό σύστημα και τους οφθαλμούς.

ΣΚΟΠΟΣ

Περιγράφεται περίπτωση έφηβης 12,5 ετών με οίδημα οπτικών θηλών κατά τη διάγνωση του συστηματικού ερυθηματώδους λύκου

ΥΛΙΚΟ ΚΑΙ ΜΕΘΟΔΟΣ

Έφηβη 12,5 ετών προσκομίζεται λόγω θρομβοπενίας (plt: 12000/μl). Ο εργαστηριακός έλεγχος διενεργήθηκε λόγω εκχυμώσεων άνω και κάτω άκρων από εβδομάδος. Αναφέρεται περιοδική έκθυση εξανθήματος κορμού και άκρων από πενταετίας με αυτόματη ύφεση.

Ατομικό ιστορικό θρομβοπενίας προ 10ετίας που αντιμετωπίστηκε ως άνοση θρομβοπενική πορφύρα. Ο εργαστηριακός έλεγχος έδειξε ANA (+) 1/320, άμεση Coombs +++ IgG και υπερπρωτεΐναιμία (Trp 7.9 g/dl). Ο κλινικοεργαστηριακός έλεγχος έθεσε τη διάγνωση του ΣΕΛ και έγινε έναρξη αγωγής με κορτικοστεροειδή και υδροξυχλωροκίνη.

Η οφθαλμολογική εξέταση έδειξε έντονη ασάφεια οπτικών θηλών, αγγεία με αυξημένη ελίκωση και προπτόεια (οίδημα) ΑΡ>ΔΕ οφθαλμού.

Λόγω των ανωτέρω ευρημάτων έγιναν αξονική τομογραφία εγκεφάλου και μαγνητική φλεβογραφία, καθώς και οπτική τομογραφία συνοχής και οσφυονωτιαία παρακέντηση προς αποκλεισμό ενδοκράνιας υπέρτασης.

ΑΠΟΤΕΛΕΣΜΑΤΑ

Ο απεικονιστικός έλεγχος είχε φυσιολογικά ευρήματα, ενώ η οπτική τομογραφία συνοχής επιβεβαίωσε το ήπιο οίδημα των οπτικών θηλών. Η πίεση ΕΝΥ ήταν 20cmH₂O (εντός φυσιολογικών ορίων).

ΣΥΜΠΕΡΑΣΜΑΤΑ

Το οίδημα οπτικών θηλών (με ή χωρίς αυξημένη ενδοκράνια πίεση) μπορεί να αποτελεί μία από τις πρώτες εκδηλώσεις του ΣΕΛ (1% των ασθενών).



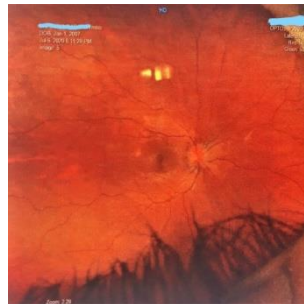

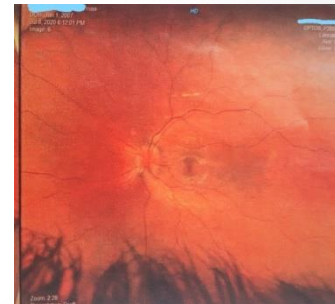

Βιβλιογραφία:

1. Gaurav Seth¹ et al Lupus retinopathy: a marker of active systemic lupus erythematosus, Rheumatol Int . 2018 Aug;38(8):1495-1501.
2. Ilpa-archa S, Lee JJ, Foster CS. Ocular manifestations in systemic lupus erythematosus. British Journal of Ophthalmology 2016;100:135-141.